

MLS – LASER, KAZUISTIKA

- v 5/2014 autohavárie, poranění břicha bezp. pásem – velká tržně zhmožděná rána stěny břišní, následná **pásovité nekróza** (**odumření**) kůže břicha
- opakované operace
- **MLS – laser** , **biostimulační program** – **2 série** (od 1.7. s přestávkou)

26.6.2014



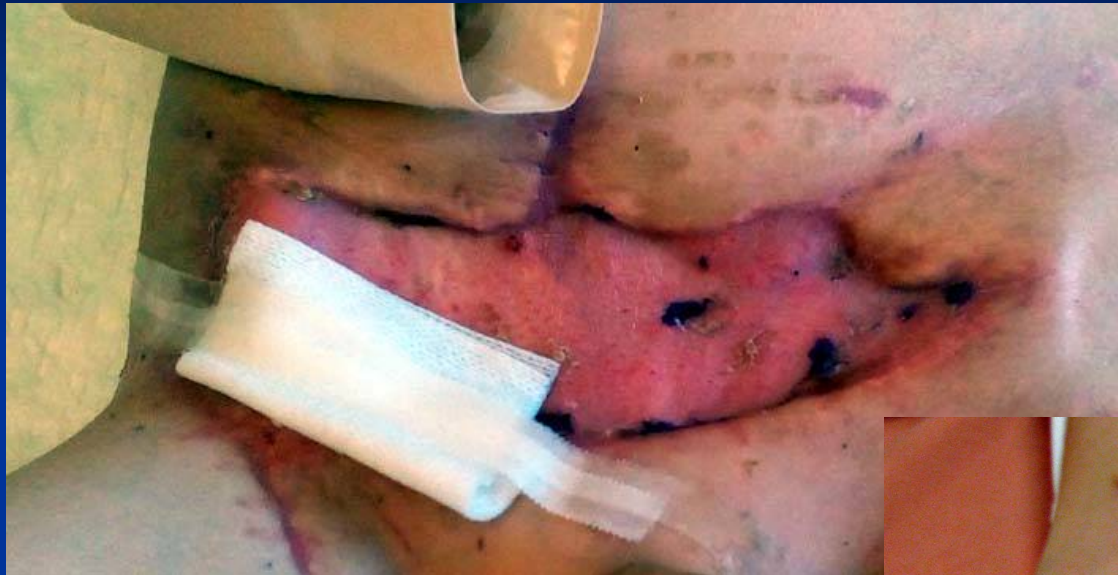

25.9.2014

